

Inicio / Archivos /
Vol. 39 Num. 2 (2021)



ISSN impreso: 1390-4450
ISSN digital: 2661-6777

Revista de la Facultad de Ciencias Médicas de la Universidad de Cuenca / Caso Clínico

Neoplasia sólida pseudopapilar de páncreas "Tumor de Frantz". Reporte de caso

Ismael Francisco Pesántez Brito

Médico. Especialista en Cirugía General. Ministerio de Salud Pública. Hospital Básico de Paute. Cirugía General. Cuenca-Azuay-Ecuador.

 <https://orcid.org/0000-0001-7275-562X>

Maria Soledad Ordoñez Velecela

Médica. Especialista en Cirugía General. Libre ejercicio. Cuenca-Azuay-Ecuador.

 <https://orcid.org/0000-0002-1254-0595>

Monica Eulalia Galarza Armijos

Médica. Especialista en Cirugía General. Libre ejercicio. Cuenca-Azuay-Ecuador.

Enrique Augusto Moscoso Toral

Doctor en Medicina y Cirugía. Especialista en Cirugía General. Sub especialista en Cirugía Digestiva. Hospital José Carrasco Arteaga. Cirugía Digestiva. Cuenca-Azuay-Ecuador.

Palabras clave: neoplasias pancreáticas, dolor abdominal, diagnóstico clínico, salud de la mujer



  EPUB

Resumen

Introducción: el Tumor de Frantz, representa 0.2 - 2.7% de la totalidad de tumores pancreáticos. Afecta con mayor frecuencia a mujeres, entre 18 - 35 años, tiene bajo grado de malignidad; sin embargo, es localmente agresivo.

Caso clínico: mujer, 22 años, antecedentes de pancreatitis a repetición, presentó dolor crónico exacerbado con la palpación en hemi-abdomen superior y mesogastrio. Tras estudios complementarios se determinó la presencia de una masa con patrón mixto en cuerpo de páncreas. Se realizó una pancreatectomía corpo-caudal, histopatológicamente compatible con neoplasia sólida pseudopapilar, márgenes libres e inmunohistoquímica positiva para: b-catenina, CD10 y progesterona. Permaneció hospitalizada 8 días, presentando fistula pancreática de bajo débito que se manejó de forma conservadora y ambulatoriamente, siendo dada de alta definitiva al día 21 post quirúrgico.

Conclusión: las neoplasias sólidas pseudopapilares representan un reto para el cirujano, quien debe individualizar el abordaje, tanto diagnóstico como terapéutico, para lograr mínimas complicaciones con bajo índice de recurrencia.

Descargas

Publicado

2021-10-29

Número

[Vol. 39 Núm. 2 \(2021\): Revista de la Facultad de Ciencias Médicas de la Universidad de Cuenca](#)

Sección

Caso Clínico

Licencia

Derechos de autor 2021 Ismael Francisco Pesántez Brito, Maria Soledad Ordoñez Velecela, Monica Eulalia Galarza Armijos, Enrique Augusto Moscoso Toral



Esta obra está bajo una licencia internacional [Creative Commons Atribución-NoComercial-CompartirIgual 4.0](#).

Copyright © Autores





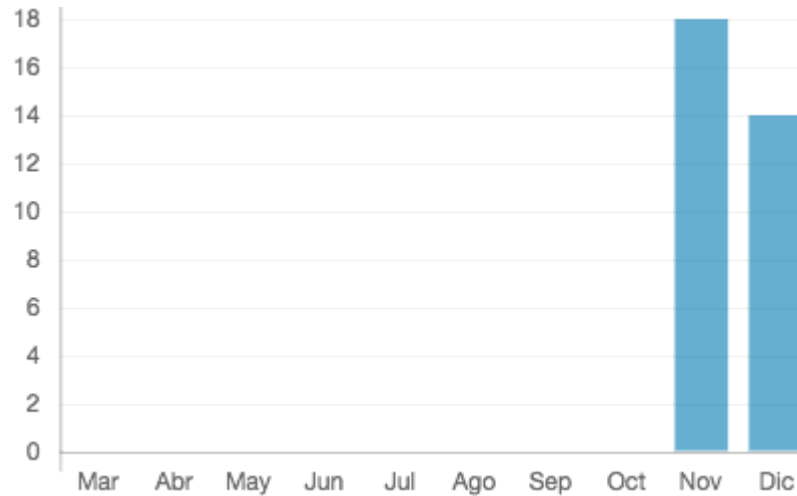

Usted es libre de:



Compartir — compartir y redistribuir el material publicado en cualquier medio o formato.



Adaptar — combinar, transformar y construir sobre el material para cualquier propósito, incluso comercialmente.

Bajo las siguientes condiciones:



Atribución — Debe otorgar el crédito correspondiente, proporcionar un enlace a la licencia e indicar si se realizaron cambios.

Puede hacerlo de cualquier manera razonable, pero de ninguna manera que sugiera que el licenciador lo respalda a usted o a su uso.

No comercial — No puede utilizar el material con [fines comerciales](#).

Compartir Igual— si remezcla, transforma o desarrolla el material, debe distribuir sus contribuciones bajo la [misma licencia](#) que el original.

Sin restricciones adicionales: no puede aplicar términos legales o medidas tecnológicas que restrinjan legalmente a otros a hacer cualquier cosa que permita la licencia.

[Enviar un artículo](#)

PARA AUTORES:

[Normas de Publicación](#)

IDIOMA

[English](#)

[Español \(España\)](#)

INDEXADA EN:



SÍGUENOS:



Revista de la Facultad de Ciencias Médicas de la Universidad de Cuenca

Licencia [Creative Commons Attribution-NonCommercial-ShareAlike 4.0 International License](https://creativecommons.org/licenses/by-nc-sa/4.0/).

Platform &
workflow by
OJS / PKP